

OFTALMOLOGÍA EN IMÁGENES

Optic Nerve Pit

Wilson Enrique Fuentes Galvis MD
Arauca- Arauca



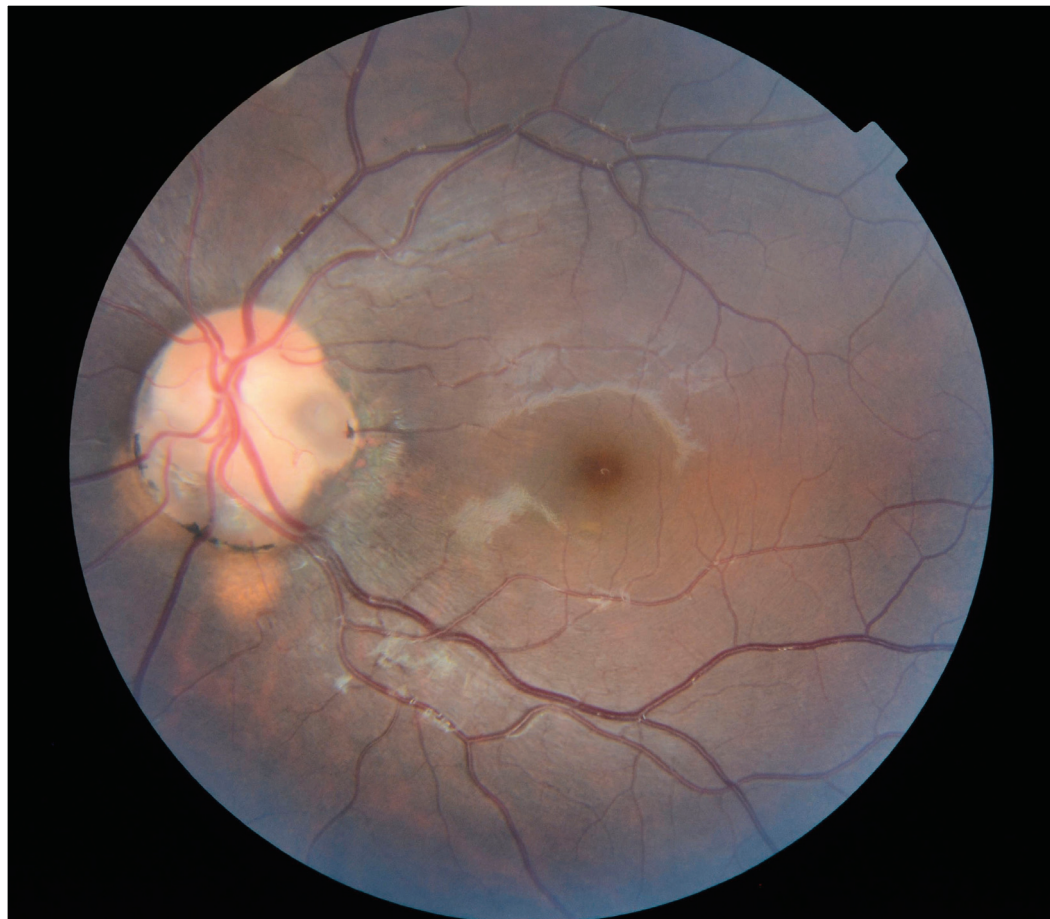

Foseta (Pit) del Nervio Óptico

Recibido: 22/12/2015
Aceptado: 25/03/2016